

Tumor Cardíaco no Átrio Esquerdo

Cardiac Tumor in the Left Atrium

Henrique Iahnke Garbin,^{1,2}   Matheus Piccoli Machado Klauberg,¹ Géris Mazzutti¹ 

Hospital de Clínicas de Porto Alegre,¹ Porto Alegre, RS – Brasil

Universidade Federal do Rio Grande do Sul – Programa de pós-graduação em Cardiologia e Ciências Cardiovasculares,² Porto Alegre, RS – Brasil

Paciente do sexo masculino, 21 anos, foi encaminhado ao serviço de Cardiologia, com tosse crônica e limitação funcional New York Heart Association classe II. Ao exame físico, apresentava adenomegalias cervicais e axilares. Estabeleceu-se o diagnóstico de linfoma de Burkitt.¹ Ecocardiograma transtorácico foi realizado e demonstrou uma extensa massa tumoral com invasão do átrio esquerdo, especificamente em sua parede lateral (vídeo 1). Foi iniciado tratamento pelo serviço de Hematologia com esquema quimioterápico com protocolo pediátrico que consiste de pré fase com prednisolona, indução com ciclofosfamida, vincristina, metotrexato, rituximabe, doxorubicina e prednisona, seguida por uma fase de consolidação com ciclofosfamida, rituximabe, metotrexato, etoposide e citarabina. O paciente apresentou evolução clínica favorável e desaparecimento completo do tumor cardíaco após o tratamento (vídeo 2).

Contribuição dos autores

Concepção e desenho da pesquisa e Obtenção de dados: Garbin HI; Redação do manuscrito: Garbin HI, Klauberg

MPM, Mazzutti G; Revisão crítica do manuscrito quanto ao conteúdo: Garbin HI, Mazzutti G.

Potencial conflito de interesse

Não há conflito com o presente artigo

Fontes de financiamento

O presente estudo não teve fontes de financiamento externas.

Vinculação acadêmica

Não há vinculação deste estudo a programas de pós-graduação.

Aprovação ética e consentimento informado

Este artigo não contém estudos com humanos ou animais realizados por nenhum dos autores.

Palavras-chave

Neoplasias Cardíacas; Átrios do Coração; Ultrassonografia; Insuficiência Cardíaca

Correspondência: Henrique Iahnke Garbin •

Hospital de Clínicas de Porto Alegre – Cardiologia – Rua Ramiro Barcelos, 2350. CEP 90035-903, Porto Alegre, RS – Brasil

E-mail: higarbin@gmail.com

Artigo recebido em 08/02/2024, revisado em 17/03/2024, aceito em 17/03/2024

Editor responsável pela revisão: Luis Beck-da-Silva

DOI: <https://doi.org/10.36660/abchf.20240004>



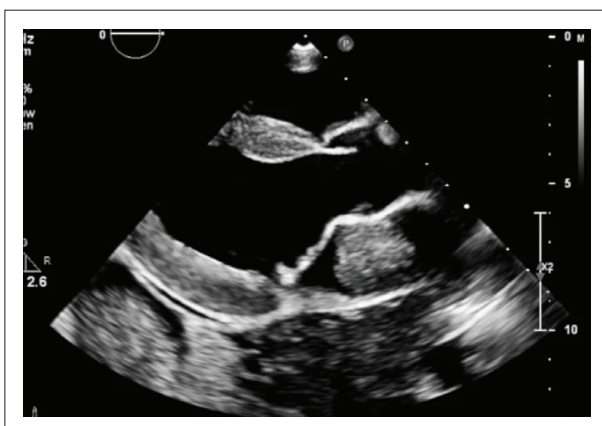

Video 1 – http://abcheartfailure.org/supplementary-material/2024/402/2024-0004_IM_video01.mp4



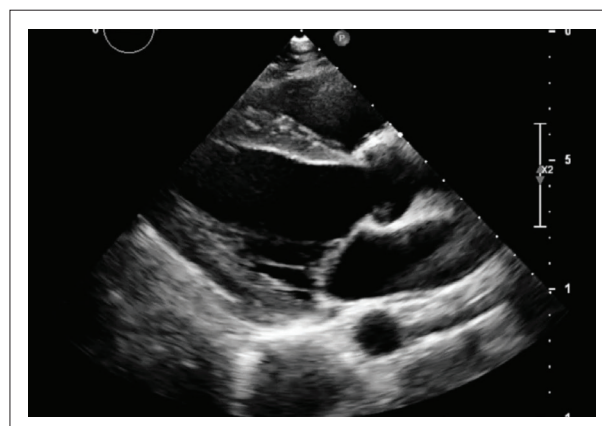

Video 2 – http://abcheartfailure.org/supplementary-material/2024/402/2024-0004_IM_video02.mp4

Referências

1. Zyssman I, Cantor A, Steyn M, Meyer T. Multiple Intracavitary Cardiac Masses; An Uncommon Presentation of African Burkitt's Lymphoma. *Int J Cardiol.* 1992;37(3):421-3. doi: 10.1016/0167-5273(92)90277-a.



Este é um artigo de acesso aberto distribuído sob os termos da licença de atribuição pelo Creative Commons